



INFORME DERMATOLOGICO

PACIENTE: REYNA

EDAD: 9 MESES

MEDICO: DR. DUEÑAS

FECHA: 20/03/2025

EXAMEN: RASPADO DE PIEL Y TRICOGRAMA



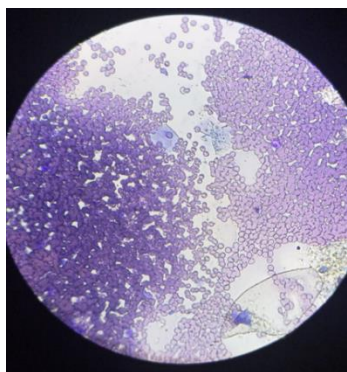

Hallazgos

- Técnica usada tricograma directo a objetivo de 40x
- Estructura folicular anormal con margen medular irregular con presencia de dermatofitos.
- Descamación parcial en muestra con residuos de queratina y esporas.

Conclusión:

- Dermatofitosis superficial con curso crónico asociado con una alopecia localizada asociada a sarna demodécica

"CLINICA VETERINARIA
ANIMAL PLANET"

Dr. Edwin A. Dueñas Chayña
MEDICO VETERINARIO
CMVP 8619

MEDICO VETERINARIO