



INFORME ULTRASONOGRÁFICO

22 de marzo del 2025

DATOS

Paciente: TORNILLO

Especie: CANINO

Edad:

Raza: SRD

Sexo:

Propietario(a):

Tipo de estudio: ABDOMINAL

Médico que solicita el estudio: Dr. Edwin Dueñas

Fecha del estudio: 22/03/2025

Hora del estudio (si es relevante):

DATOS CLINICOS RELEVANTES

Técnica realizada: FAST3

Limitaciones de estudio: -

Hallazgos:

Torax extracardiaco: Derrame pleural de contenido anecoico y flóculos sugerente a coágulos



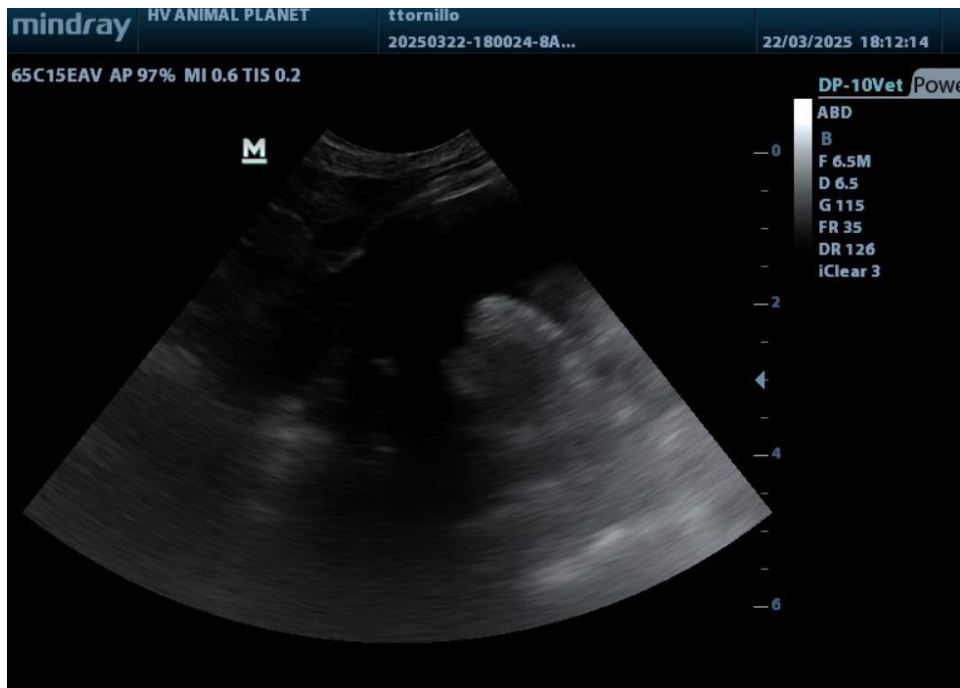

CONCLUSION:

Signos sugerentes a Derrame pleural (hemotórax). Es necesario complementar con estudios de tomografía computarizada, radiografía de torax para confirmar los hallazgos ecograficos, que se deja a criterio y responsabilidad del médico tratante antes de cualquier procedimiento. Complementar bioquímico completo, hemograma. Se deja a criterio del médico tratante.

Nota: La ecografía es una técnica diagnostica complementaria cuyos resultados deben ser ponderados y correlacionados por el médico veterinario tratante para determinar los procedimientos terapéuticos, quirúrgicos y otros a realizar. Se sugiere corroborar los hallazgos ecográficos con analítica sanguínea y otras técnicas o pruebas diagnósticas correspondiente, que queda a responsabilidad del médico tratante.