



## INFORME ULTRASONOGRÁFICO

14 de marzo del 2025

### DATOS

Paciente: PETIZA

Especie: CANINO

Edad:

Raza: SRD

Sexo:

Propietario(a): SHARYL

Tipo de estudio: ABDOMINAL

Médico que solicita el estudio: Dr. Edwin Dueñas

Fecha del estudio: 14/03/2025

Hora del estudio (si es relevante):

### DATOS CLINICOS RELEVANTES

Técnica realizada: FAST3

Limitaciones de estudio: -

Hallazgos:

Torax extracardiaco: Lineas B en pulmón derecho con deslizamiento de pleuras



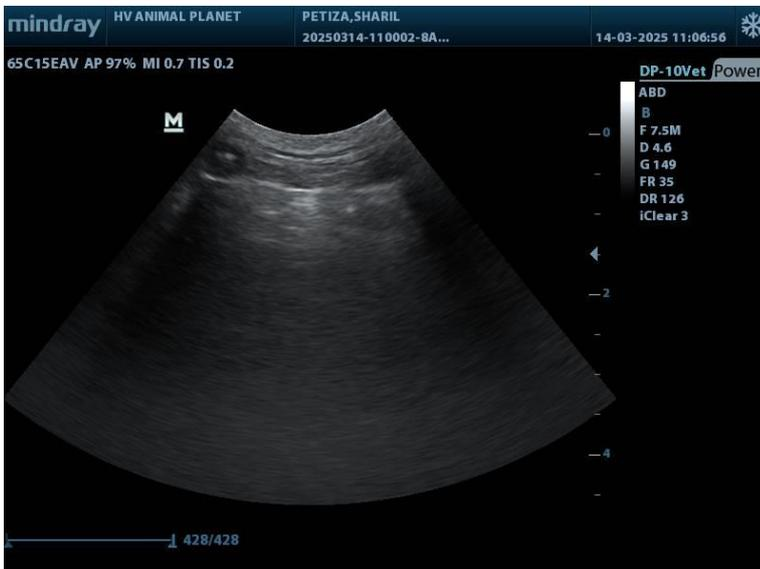

## CONCLUSION:

Signos sugerentes a neumotrax y atelectasia. Es necesario complementar con estudios de tomografía computarizada, radiografía de torax para confirmar los hallazgos ecograficos, que se deja a criterio y responsabilidad del médico tratante antes de cualquier procedimiento. Se sugiere contrastar las imágenes dentro de 3 a 5 días de continuar con los síntomas. Complementar bioquímico completo, hemograma. Se deja a criterio del médico tratante.

**Nota: La ecografía es una técnica diagnostica complementaria cuyos resultados deben ser ponderados y correlacionados por el médico veterinario tratante para determinar los procedimientos terapéuticos, quirúrgicos y otros a realizar. Se sugiere corroborar los hallazgos ecográficos con analítica sanguínea y otras técnicas o pruebas diagnósticas correspondiente, que queda a responsabilidad del médico tratante.**