



INFORME ULTRASONOGRÁFICO

13 de marzo del 2025

DATOS

Paciente: MUKY

Especie: FELINO

Edad:

Raza: SRD

Sexo:

Propietario(a):

Tipo de estudio: ABDOMINAL

Médico que solicita el estudio: Dr. Edwin Dueñas

Fecha del estudio: 13/03/2025

Hora del estudio (si es relevante):

DATOS CLINICOS RELEVANTES

Técnica realizada: FAST3

Limitaciones de estudio: -

Hallazgos:

HIGADO: De ecogenicidad reducida respecto al bazo, con vasos porta marcados.



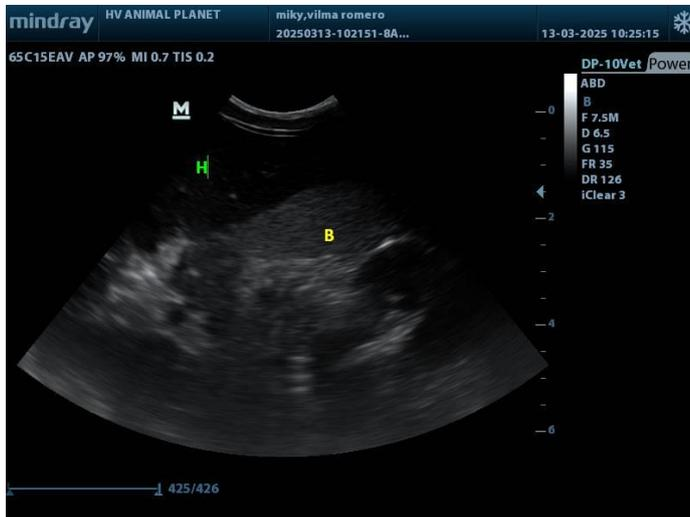

CAVIDAD ABDOMINAL: Omento reactivo que contrasta con los intestinos y linfonodos yeyunales e iliacos reactivos



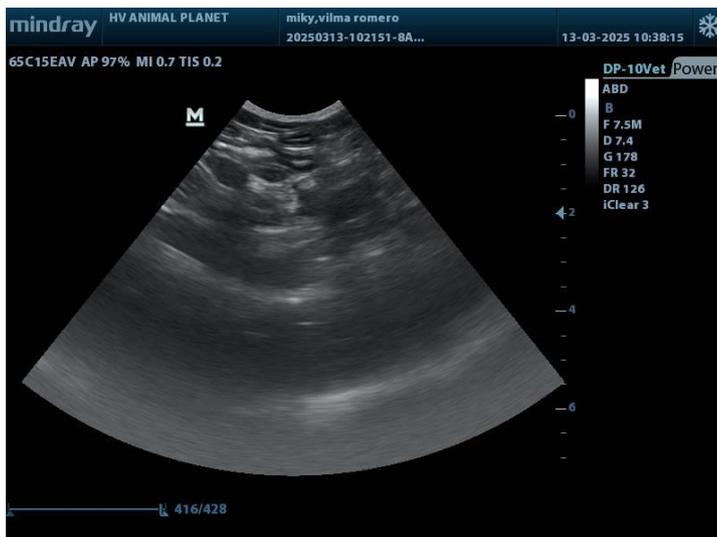

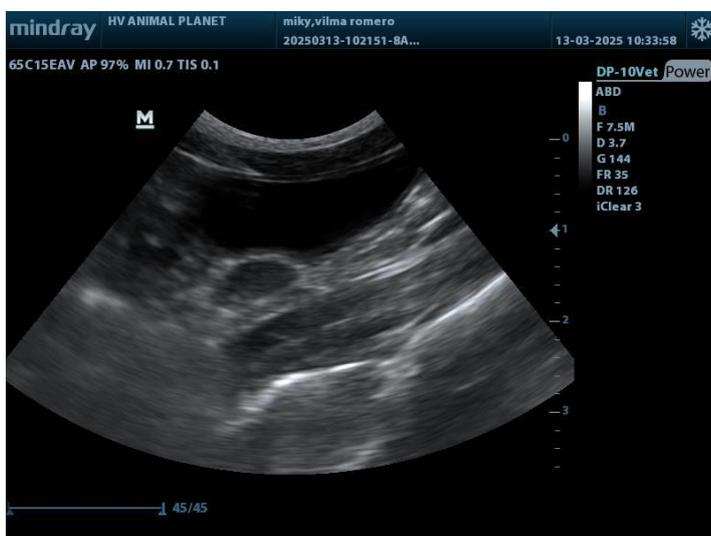

CONCLUSION:

Signos sugerentes a congestión hepática, hepatitis, y enteritis por los linfonodos y omento reactivo. Es necesario complementar con estudios de tomografía computarizada, radiografía para confirmar los hallazgos ecográficos, que se deja a criterio y responsabilidad del médico tratante antes de cualquier procedimiento. Se sugiere contrastar las imágenes dentro de 3 a 5 días de continuar con los síntomas, previa hidratación del paciente. Complementar bioquímico completo, hemograma. Se deja a criterio del médico tratante.

Nota: La ecografía es una técnica diagnóstica complementaria cuyos resultados deben ser ponderados y correlacionados por el médico veterinario tratante para determinar los procedimientos terapéuticos, quirúrgicos y otros a realizar. Se sugiere corroborar los hallazgos ecográficos con analítica sanguínea y otras técnicas o pruebas diagnósticas correspondiente, que queda a responsabilidad del médico tratante.