



## INFORME ULTRASONOGRÁFICO

31 de marzo del 2025

### DATOS

Paciente: BELA

Especie: CANINO

Edad: 2A

Raza: HUSKY

Sexo: HEMBRA

Propietario(a): JEFERSON VILCA CRUZ

Tipo de estudio: ABDOMINAL

Médico que solicita el estudio: Dr. Edwin Dueñas

Fecha del estudio: 31/03/2025

Hora del estudio (si es relevante):

### DATOS CLINICOS RELEVANTES

Técnica realizada: FAST3

Limitaciones de estudio: -

Hallazgos:

**SISTEMA DIGESTIVO:** A nivel de la unión ileocecolica (ileon) no se tiene diferenciacion de capas o estratos. Sugerente a enfermedad inflamatoria intestinal y omento reactivo



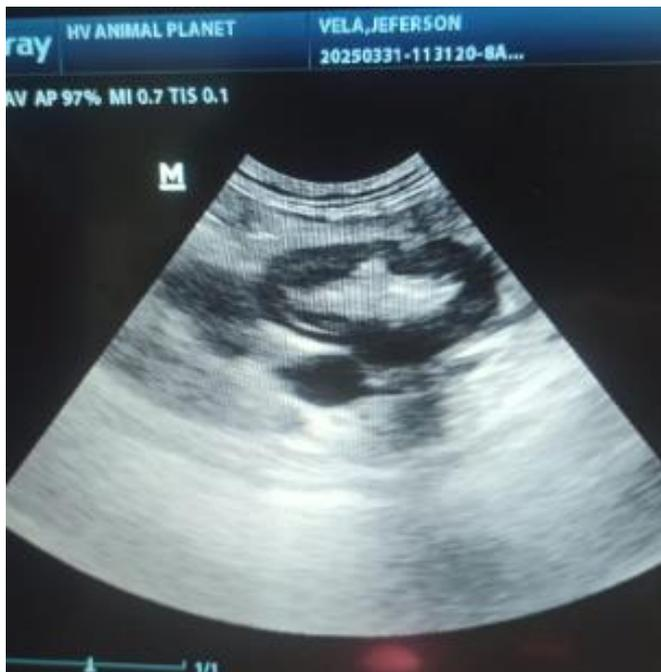

## CONCLUSION:

Signos sugerentes a enfermedad inflamatoria intestinal a nivel del íleon. Es necesario complementar con estudios de tomografía computarizada, radiografía de torax y PAF para confirmar los hallazgos ecográficos, que se deja a criterio y responsabilidad del médico tratante antes de cualquier procedimiento. Complementar bioquímico completo, hemograma. Se deja a criterio del médico tratante.

**Nota: La ecografía es una técnica diagnóstica complementaria cuyos resultados deben ser ponderados y correlacionados por el médico veterinario tratante para determinar los procedimientos terapéuticos, quirúrgicos y otros a realizar. Se sugiere corroborar los hallazgos ecográficos con analítica sanguínea y otras técnicas o pruebas diagnósticas correspondiente, que queda a responsabilidad del médico tratante.**