



INFORME DERMATOLOGICO

PACIENTE: LUCAS

EDAD: 3 AÑOS

MEDICO: DR. DUEÑAS

FECHA: 20/03/2025

EXAMEN: CITOLOGIA DE LA LENGUA



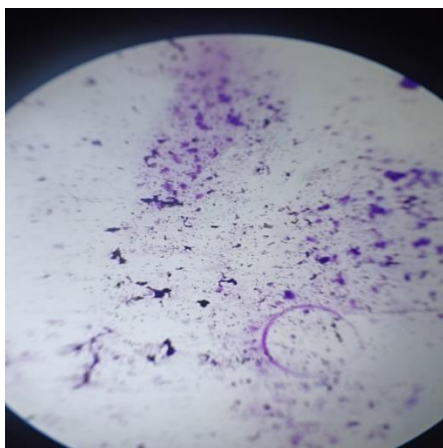

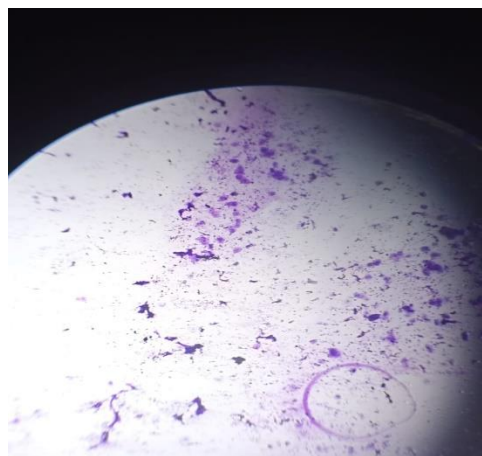

Hallazgos

- presencia de células inflamatorias
- presencia de detritos celular
- presencia de mucosa epitelial lingual
- presencia de microblastos dispersos asociados x campo visual con micoplasma

Conclusión:

- Piodermia bacteriana profunda asociada a micoplasma sp

"CLINICA VETERINARIA
ANIMAL PLANET"



Dr. Edwin A. Dueñas Chayña
MEDICO VETERINARIO
CMVP 8619

MEDICO VETERINARIO