

INFORME RADIOGRÁFICO

Paciente: Blurry **Edad:** 5 años **Estado reproductivo:** Entera
Estudio: Radiografías de Tórax y Abdomen
Proyecciones: Tórax (VD y lateral), Abdomen (VD y lateral)

TÓRAX

Proyección Latero-Lateral y dorsoventral:



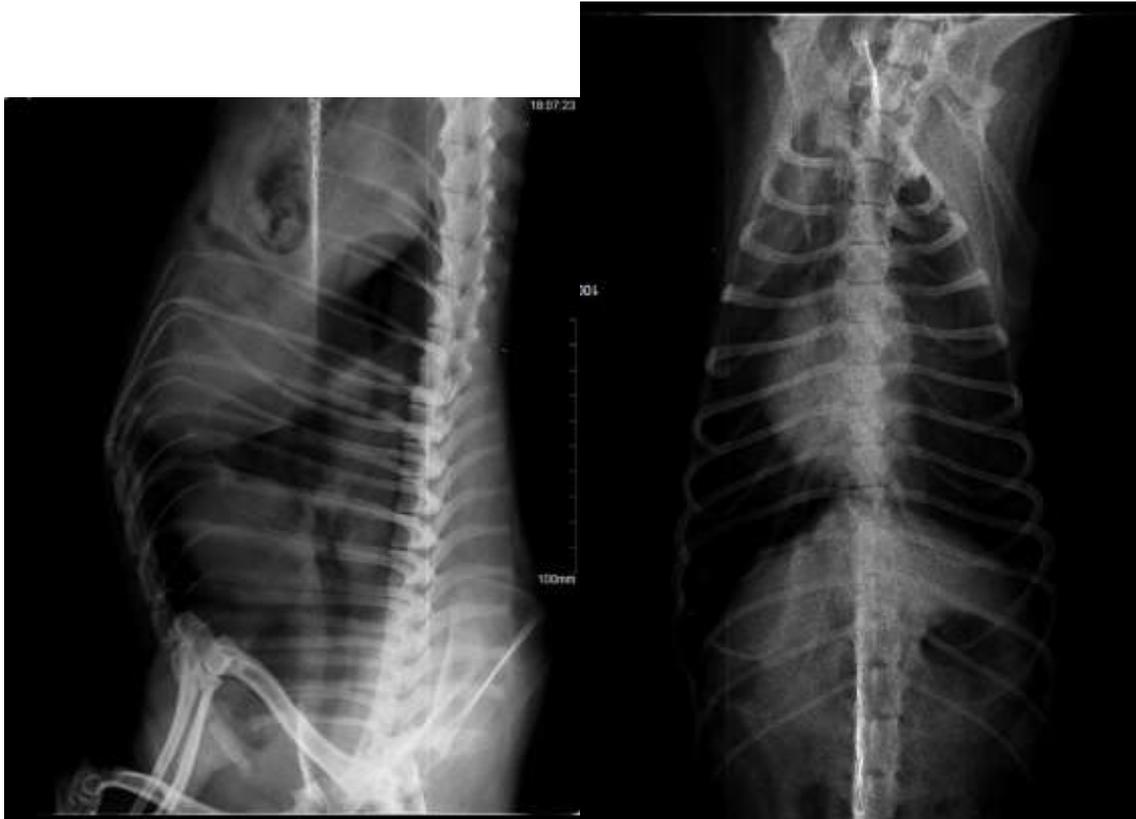

- **Cavidad torácica:**
 - El tamaño de la cavidad torácica es adecuado para la especie.
 - Se observan signos evidentes de derrame pleural ni neumotórax.
 - Las siluetas cardíaca y diafragmática son visibles y no muestran alteraciones evidentes.
 - Se observa opacidad pulmonar difusa de tipo intersticial a broncointersticial en campos pulmonares cráneo medio caudales del pulmón derecho, lo cual podría sugerir un proceso inflamatorio o contusiones pulmonares.
- **Estructuras óseas:**
 - Costillas con contornos algo irregulares, algunas muestran posible fractura o fibrosis ósea.
 - Columna vertebral torácica sin desplazamientos aparentes.

ABDOMEN



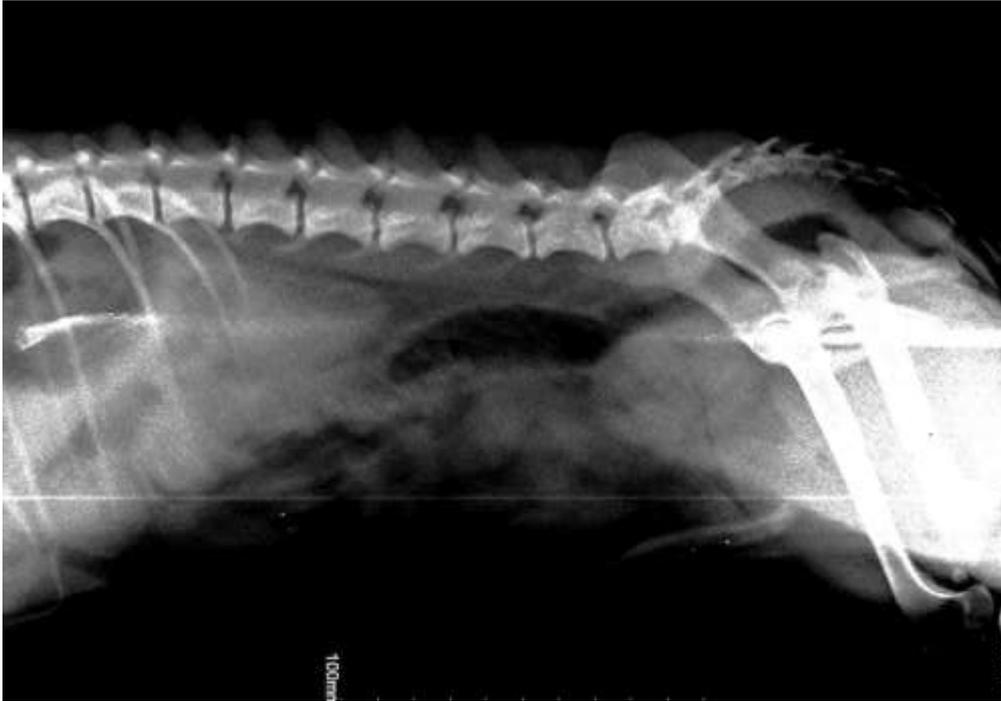

Proyección Latero-Lateral y Ventrodorsal:

- **Contenido abdominal:**
 - Distribución normal de asas intestinales, sin evidencia de dilatación severa ni gas excesivo.
 - No se observan cuerpos extraños radiopacos.
 - Presencia de contenido intestinal secuestrado compatible con hernia traumática inguinal.
- Riñones visibles en la proyección lateral, sin alteraciones evidentes de tamaño o



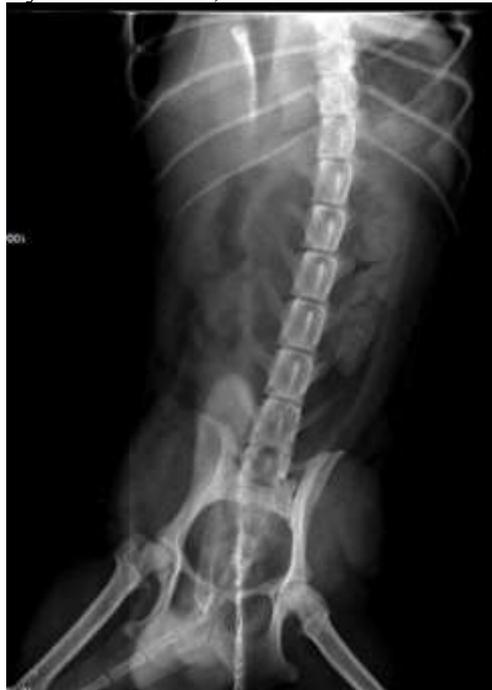

forma.

- **Estructuras óseas:**
 - Columna vertebral lumbar conservada.
 - Caderas y pelvis sin fracturas visibles.
 - En proyección lateral se observa superposición de extremidades, dificultando la evaluación completa de caderas.

Proyección Latero-Lateral y Ventrodorsal:

- **Contenido abdominal:**
 - Distribución normal de asas intestinales, sin evidencia de dilatación severa ni gas excesivo.
 - No se observan cuerpos extraños radiopacos.
 - Presencia de contenido intestinal compatible con material alimenticio.
 - Riñones visibles en la proyección lateral, sin alteraciones evidentes de tamaño o forma.
- **Estructuras óseas:**
 - Columna vertebral lumbar conservada.
 - Caderas y pelvis sin fracturas visibles.
 - En proyección lateral se observa superposición de extremidades, dificultando la evaluación completa de caderas.

IMPRESIÓN DIAGNÓSTICA:

1. Opacidad pulmonar cráneo medio caudal compatible con contusión pulmonar enfisema moderada a severa en pulmón derecho.
2. Costillas con signos de posible fractura.
3. Abdomen con signos evidentes de obstrucción herniaria traumática a nivel inguinal izquierdo radiopacos.
4. Sin hallazgos óseos agudos en columna, pelvis o extremidades visibles.