

① RITMO SINUSAL NORMAL:

✓ NO HAY ARITMIAS CARDIACAS NOTORIAS AL MOMENTO ETC.

② LEVE DESVIACIÓN DERECHA DEL EJE ELÉCTRICO

✓ UNA DESVIACIÓN DERECHA LEVE PUEDE SUGERIR

* HIPERTROFIA DEL VENTRÍCULO DERECHO

~~* ENFERMEDAD PULMONAR CRÓNICA (HIPERTENSIÓN PULMONAR)~~

* ALTERACIONES POSTURALES, CAMBIOS FISIOLÓGICOS POR LA EDAD O POR LA PAZA

* HIPERKALEMIA O EFECTOS DE LA UREMIA EN EL CONTEXTO DE ENFERMEDAD RENAL

③ INFARTO ANTIGUO LATERAL ALTO DEL MIOCARDIO

* ÉSTE ES UN HALLAZGO RELEVANTE Y POCO COMÚN EN MEDICINA VETERINARIA.

* PUEDE INTERPRETARSE COMO: DUDAS "Q"

PAIOLÓGICAS O ALTERACIONES RESISTENTES

DE ST-T EN LAS DESVIACIONES

CORDALES PONDIENTES

PREDISPOSICIÓN

* INFARTOS $\cong$ I.R.C.

21/5/13
06/205



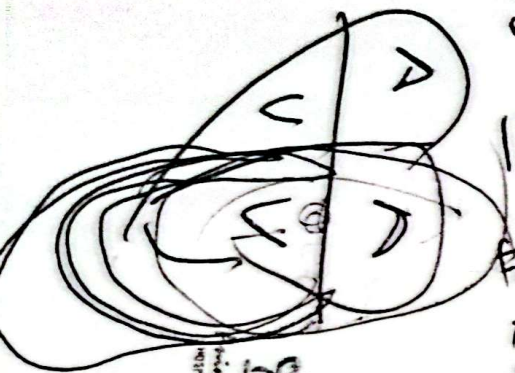

HOSPITAL VETERINARIO
ANIMAL PLANET

Dr. Edwin A. Pachas Chayna
MÉDICO VETERINARIO
CMVP: 8619